MP Debray

Femme, 25 ans

Maladie connue depuis l'enfance











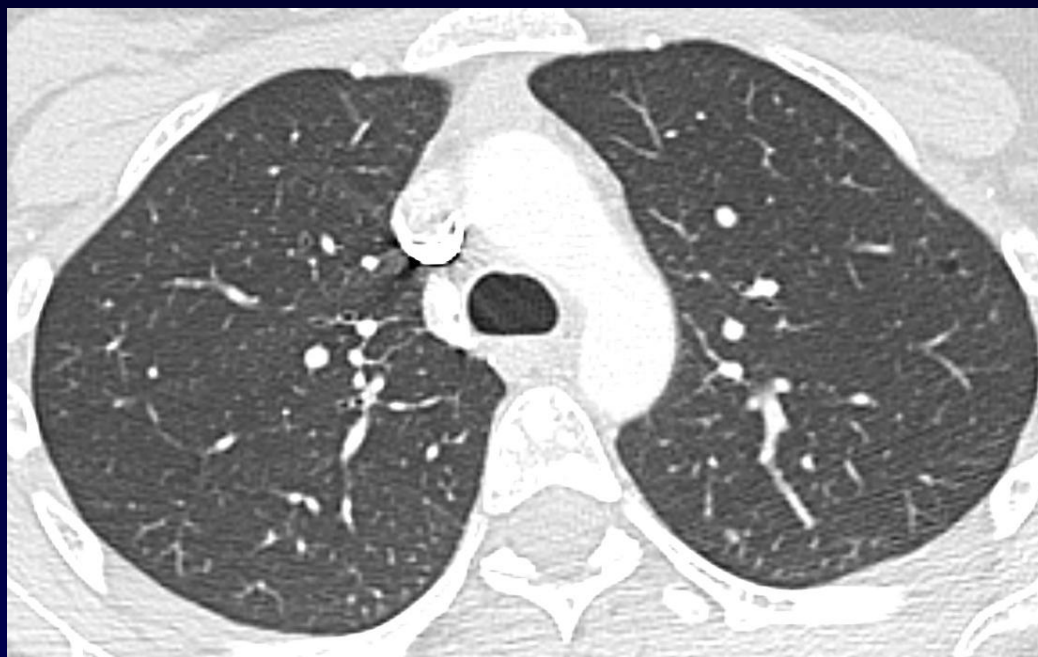

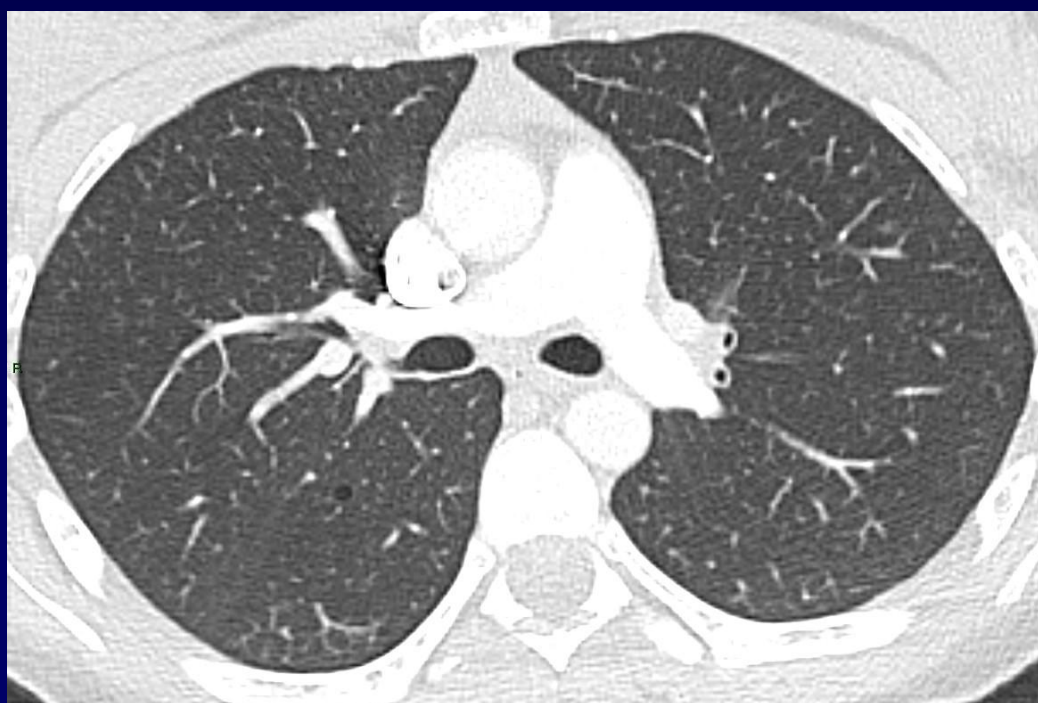

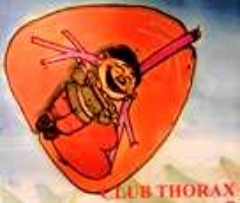

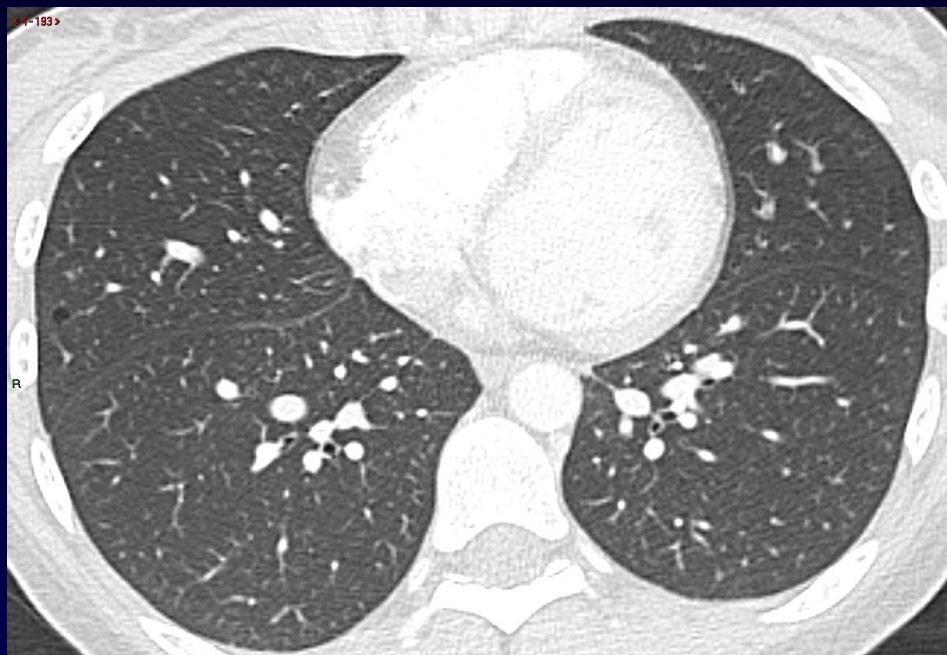

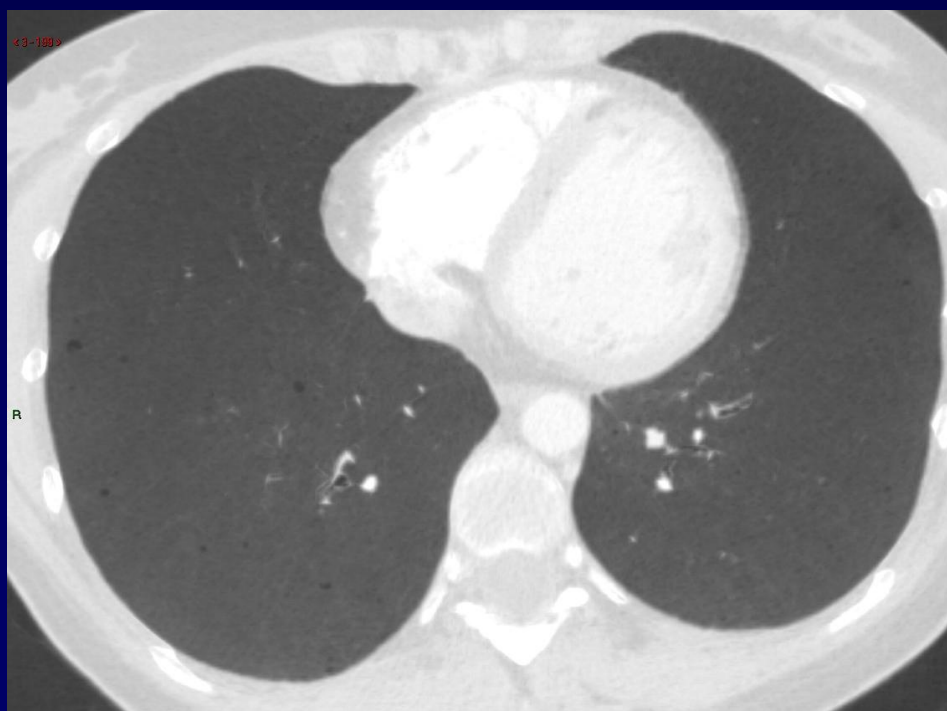

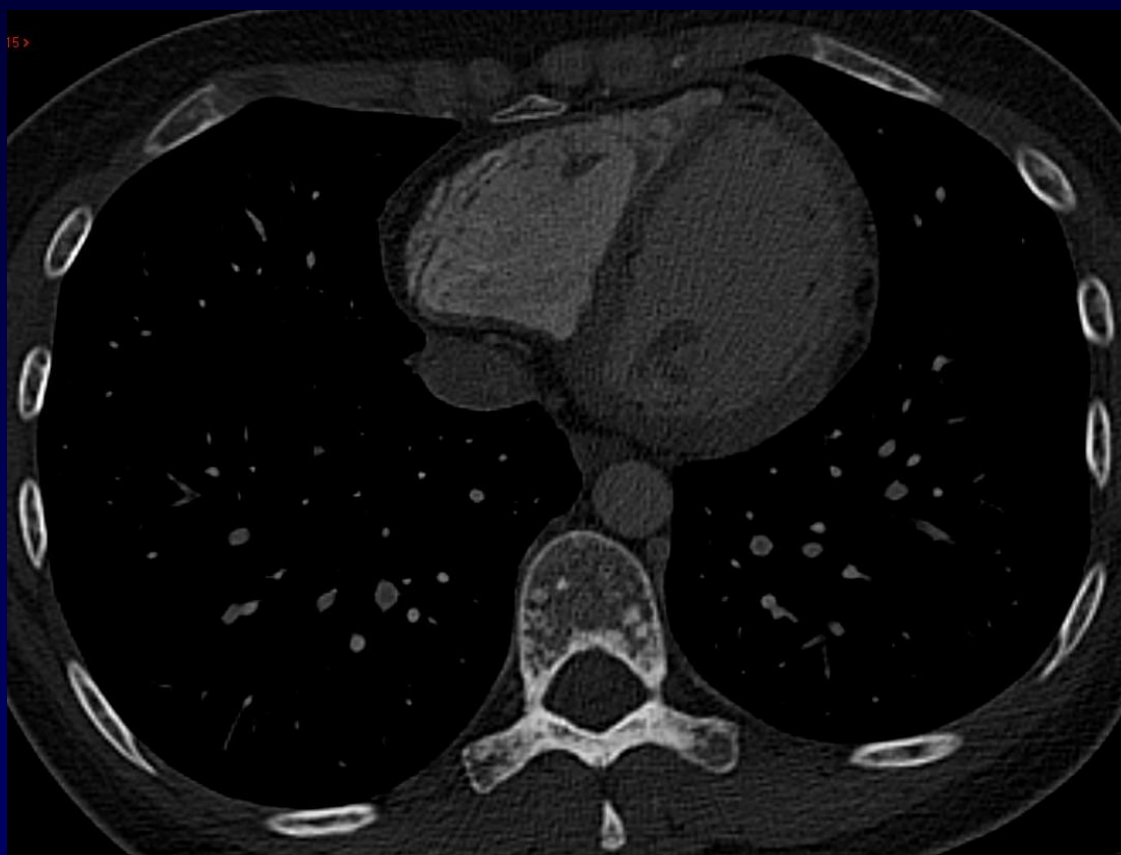

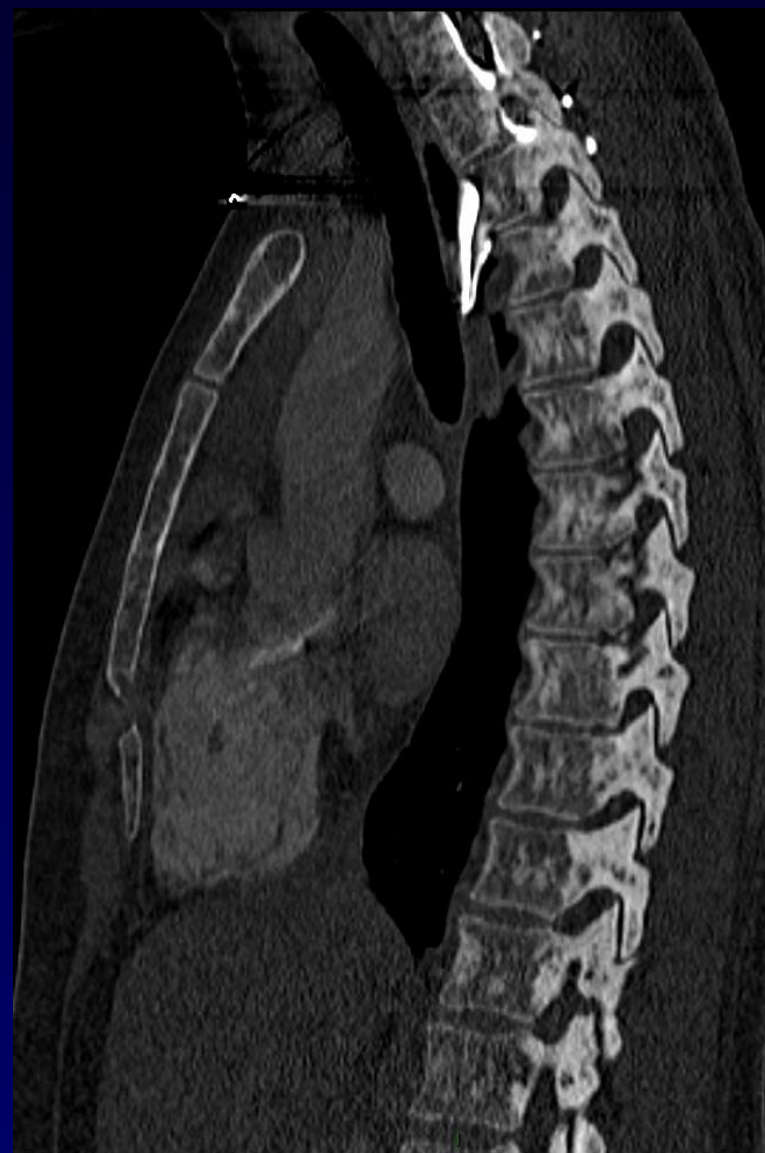

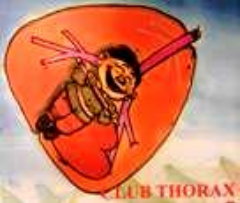

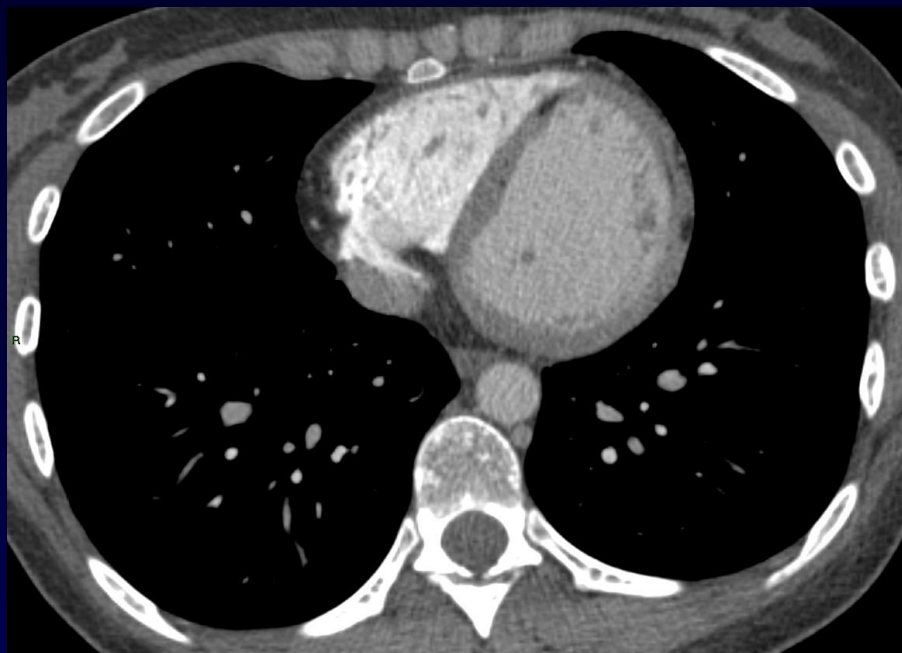

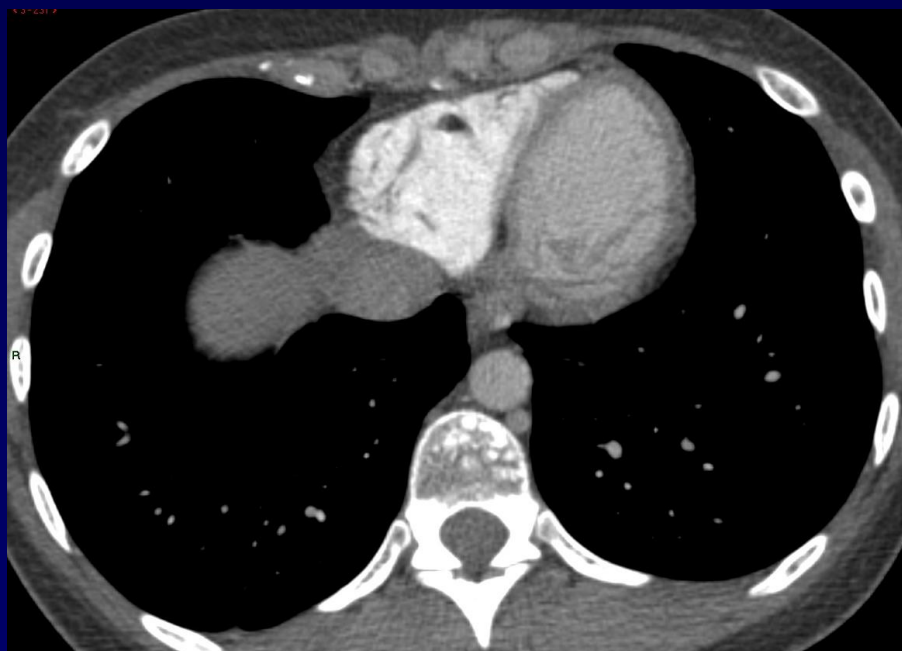

Diagnostic ?



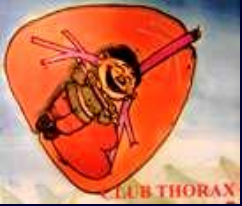

Diagnostic

Sclérose tubéreuse de Bourneville

Kystes pulmonaires

Lésions ostéocondensantes rachidiennes et costales

Nodules graisseux intramyocardiques